Esporotricose

Saiba como proteger seu pet

FOTOS: Méd. Vet. Rafael Ferreira





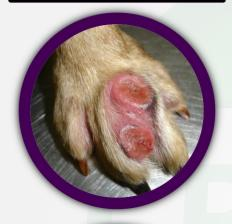

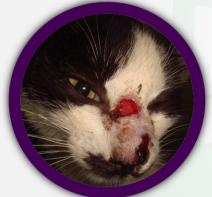

Lesão parecendo um "nariz de palhaço"

Aspecto das lesões em Cães e gatos

Caso seu pet apresente lesões de pele em forma de nódulo avermelhado, que não cura, não dói e não coça, especialmente em região de face e patas dianteiras. Ou uma lesão no focinho parecendo um "nariz de palhaço", procure orientação de um médico veterinário. Lembrando que, além da pele, a doença pode acometer os pulmões.

A Medicina
Veterinária e a
Zootecnia são
aliadas na saúde e
no bem-estar
animal.



